

Клинический случай

Доктор: Анна Гудкова
Клиника «Дара Смайл»

Брекет-система:
металлическая
самолигирующая
GEM Metal (ORJ)



1. Старт лечения



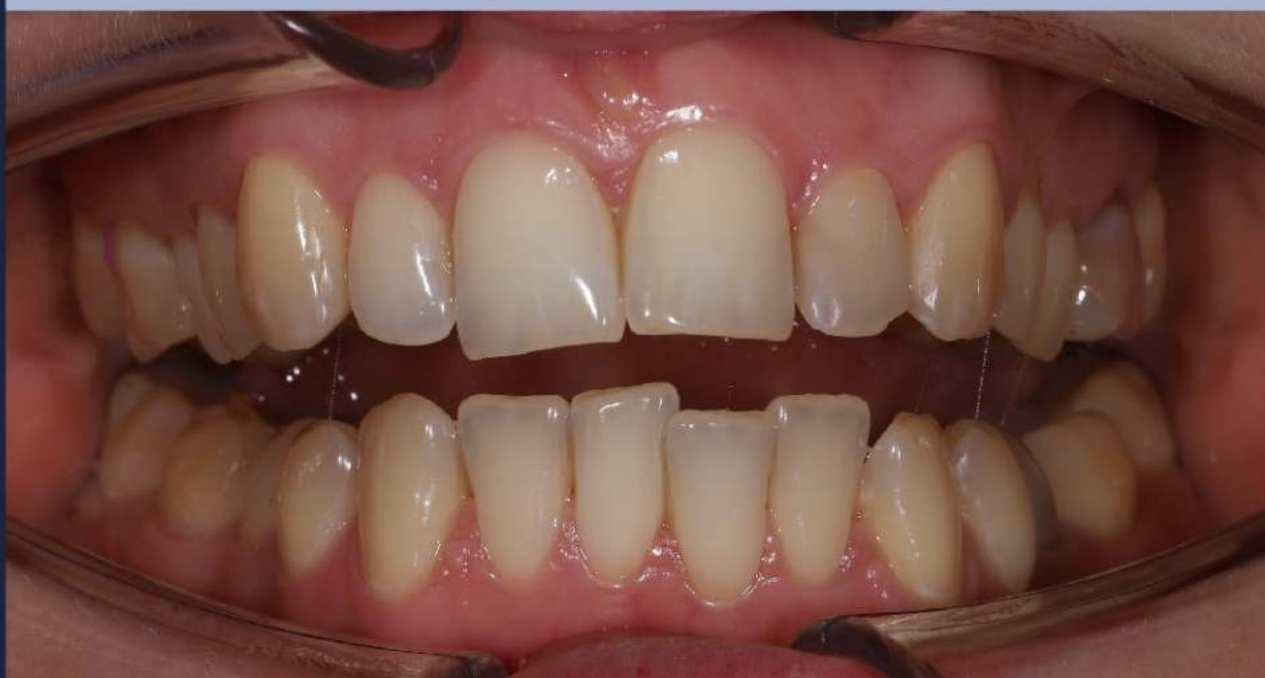

По клинике:
сужение и деформация
зубоальвеолярных дуг, скученное
положение зубов, дефицит места
в зубном ряду, ротации зубов.
Дистальная окклюзия. Смещение
косметического центра нижнего
зубного ряда влево.

1. Старт лечения



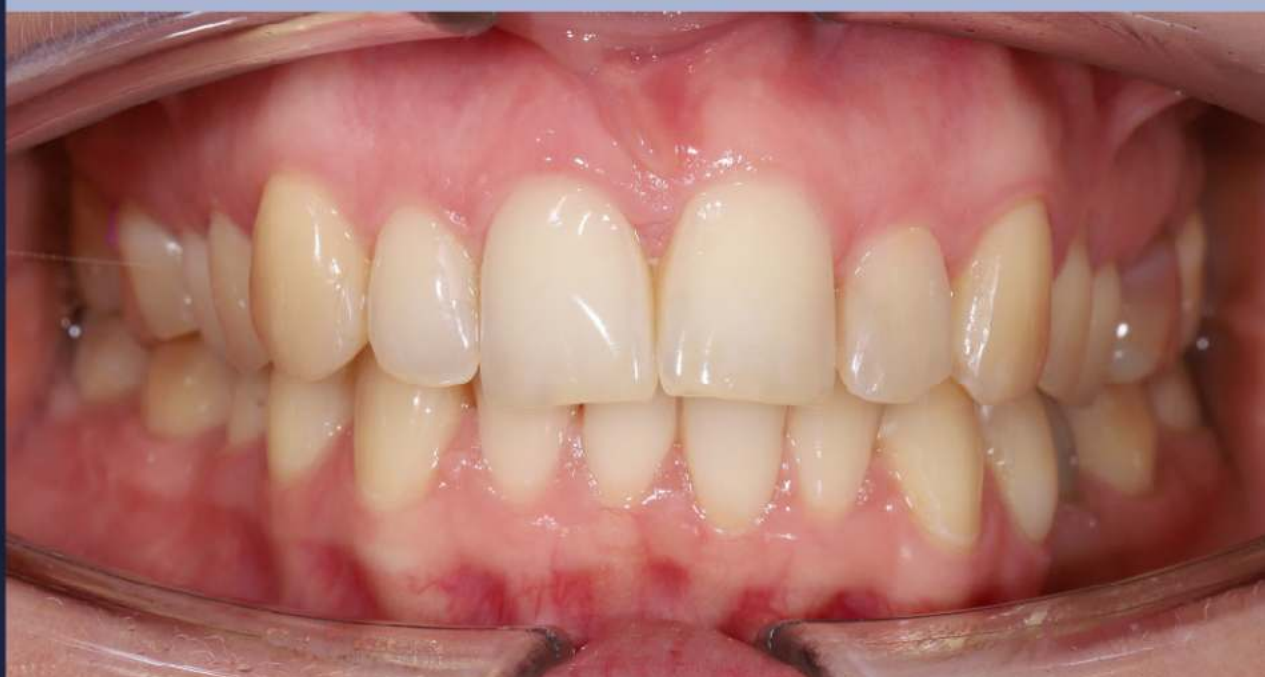

3. Спустя 4 месяца лечения



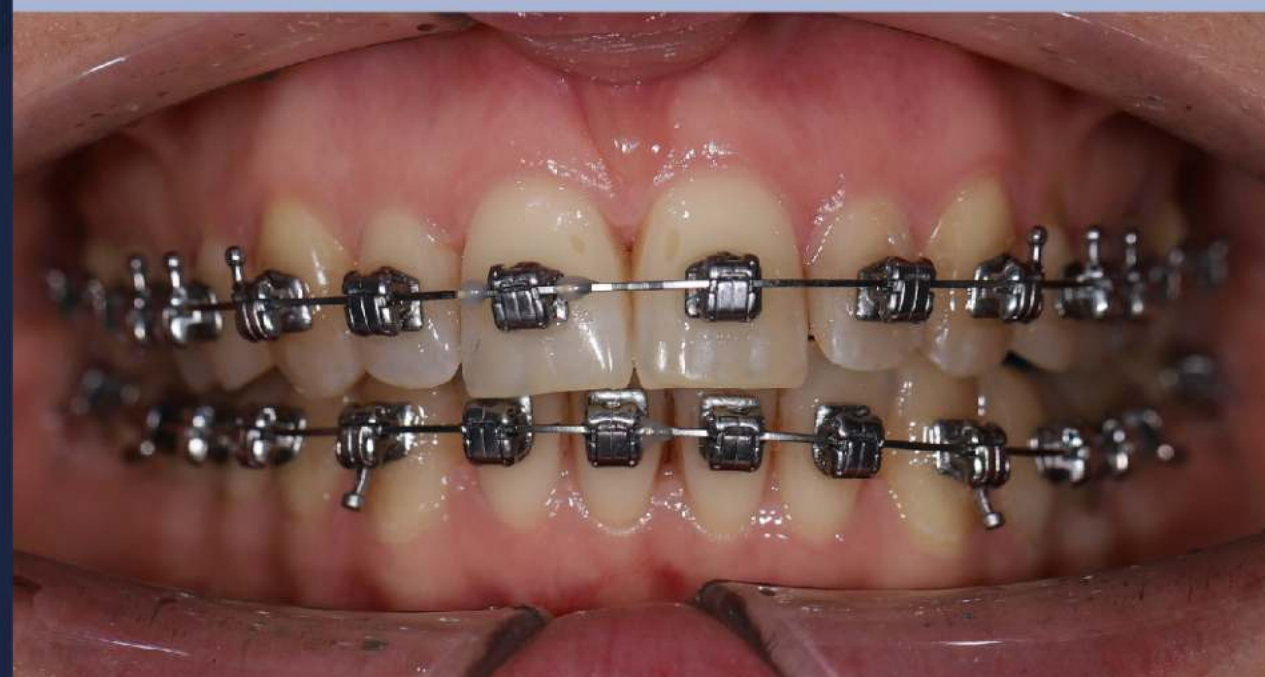

2. Установлена брекет-система



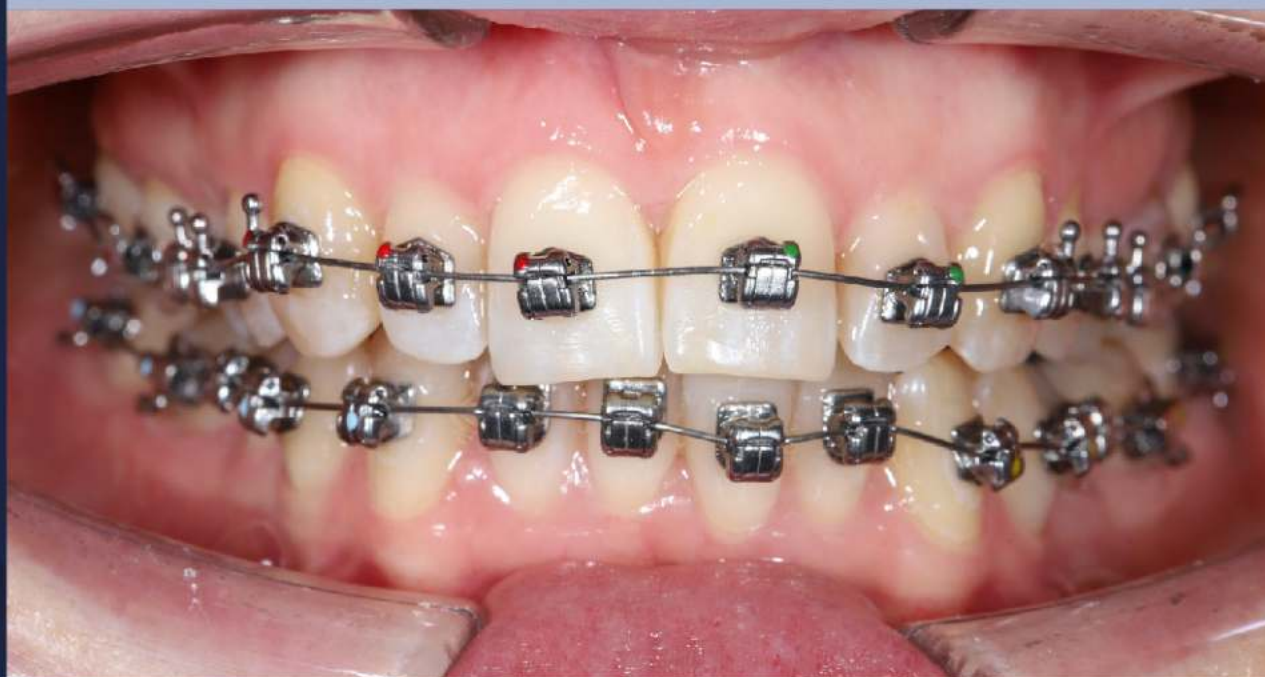

4. Результат лечения





